

Semmelweis Egyetem, Fogorvostudományi Kar, Parodontológiai Klinika, Budapest\*  
 Semmelweis Egyetem, Fogászati és Szájsebészeti Oktató Intézet, Fogszabályozási Osztály, Budapest\*\*

## Preortodonciai kortikocízió és szimultán csont augmentáció a bukkális alveoláris dehiscencia prevenciójában

*Esetismertetés*

DR. NAGY PÁL\*, DR. PÖRZSE VIRÁG\*\*  
 – megosztott első szerzők –

Az alábbi esetismertetés célja, hogy bemutassuk egy fogszabályozás előtt álló páciens prevenciós célzatú műtétjét, melyet a fogtorlódás ortodonciai korrekciója után gyakran kialakuló bukkális csont dehiscenciát és következményes ínrecessziót szándékoztunk megelőzni. Esetünkben egy fiatal páciens mandibuláris frontfogain „tunnel” feltárásból végzett kemény- és lágyzóveti minimál invazív rekonstrukciós műtétje, illetve szimultán kortikocíziója után mindkét állcsonton fogszabályozó kezelésben részesült. A fogelmozdulás mértékét az alsó középső metszőfogakon a különböző időpontban készült teleröntgenen mért paramétereiből, míg a bukkális csontfal dimenzióváltozásait a kezelés előtti és utáni CBCT felvételeken hasonlítottuk össze 6 frontfog esetében. A műtét után 1 héttel multibond készülék segítségével kezdődött a fogmozgatás. A rögzített fogszabályozó készülék aktiválását és az ívek cseréjét 2 hetenként végeztük. A nivelláció a kezelés kezdeti szakaszában kis erőket biztosító ívszekvenciának köszönhetően 20 hét alatt zajlott le, míg a fogszabályozó készülék levétele után a magmaradt bukkális csontfalvastagságok a kiindulással összehasonlítható értéket mutattak. Radiológailag igazolható jelentős vertikális csontvesztés nem következett be. A jelen esetben alkalmazott eljárás biztonságosnak ígérkezhet a fogszabályozás parodontiumot érintő szövődményeinek megelőzésében.

**Kulcsszavak:** kortikocízió, csontaugmentáció, ortodoncia, fogszabályozás, multibond

### Bevezetés

A fogszabályozó kezelések indikációi között gyakran szerepel a fogívcsúskület következményes fogtorlódással. Amennyiben kompenzatorikus extrakció nélkül szeretnénk a torlódást megszüntetni, akkor ezt végezhetjük az állcsontok transzverzális tágításával, ha a hiba az adott állcsont szűkületéből adódik, illetve nyerhetünk helyet a frontfogak protrúziójával is. Állatkísérletekből és humán klinikai vizsgálatokból tudjuk, hogy a fogszabályozó készülék által létrehozott orovesztibuláris fogelmozdulást nem követi a kortikális csont, így a fog kiszabályozása a csontos fogmederből alveoláris dehiscenciához vezet [6, 22]. A csontos bázisát veszített marginális gingiván következményes manifeszt ínrecesszió alakulhat ki trauma vagy gyulladásos okból kifolyólag [9, 17]. Irodalmi adatok szoros összefüggést mutattak ki a frontfogak labiolingvális inklinációja és az alveoláris dehiscencia, illetve ínrecesszió frekvenciája között [2]. A fogak túlzott labiális inklinációja esetében a mandibuláris frontfogak nagyobb mértékű vertikális és horizontális csontvesztést mutattak a bukkális alveoláris oldalon, mint a maxillán [18]. A kialakult ínrecesszió korszerű mukogingivális plasztikai műtétekkel ugyan korrigálható, de kivitelezése sebészileg technika-szenzitív, autogén graft használata esetén

traumás a páciens számára, és a hosszú távú stabilitását illetően az irodalmi adatok ellentmondásosak [4].

A szakirodalomban már viszonylag régóta fellelhetők műtéttel kombinált olyan fogszabályozó kezelések, melyek főleg az állcsontok fronterületén végeznek csontaugmentációt szimultán szelektív dekortikalizációval egybekötve (PAOO technika: „periodontally accelerated osteogenic orthodontic”, vagy más néven „augmented corticotomy”). Ezek célja a bukkális csontfal megvastagítása, ezáltal a poszteráris stabilitás megnövelése, illetve a fogszabályozás határainak kiterjesztése és a kezelés idejének lecsökkentése [23, 29]. A későbbi potenciális ínrecesszió megelőzhető, ha a fogakat az augmentált csontba mozgatjuk bele, és a megnövelt íven nem szabályozzuk őket túl. Számos lebegytechnika és csontpótlásra használatos anyagot tart számon a szakirodalom [1, 29]. A legtöbb esetben a szerzők teljes vastag nyeles lebegyeket használtak, míg a graft alkalmazását illetően a legtöbb adat a xenograftok mellett szól, melyek beszerzése és használhatósága egyszerű, nem felszívódó tulajdonságuk miatt pedig ideálisak [28]. A fogszabályozás által kiváltott csont remodeláció a csontpótlott terület jobb átépüléséhez vezethet, ami a kezelés befejeztével egy stabil kortikális réteg kialakulását igazolja CBCT vizsgálatok és állatkísérletek eredményeit alapul véve [5, 19]. Saját humán hisztológiai

eredményeinkből tudjuk, hogy a xenograftal augmentált terület – ez a fogmozgatás szempontjából nyomási oldalnak felel meg – az oszteoklasztok hatására gyuladástmentes reszorpciót és következményes *de novo* csontképzést mutat, ami igazolja a xenograftok biztonságos remodelációját hasonló körülmények között [24]. A csont augmentációs műtét során használt dekortikalizáció (kortikotómia) a műtött terület jobb vérellátását szolgálja. A kortikotómia másik fontos hatása a „regionálisan felgyorsult fenomén” (RAP: *regional acceleratory phenomenon*), ami a sebészi trauma során felszabaduló proinflammatorikus citokinek és növekedési faktorok által megnövelt csont remodelációs kapacitásnak tulajdonítható [10, 11]. Egyes közlemények szerint az RAP jelenség hatására a fogszabályozó kezelés ideje rövidülhet a felgyorsult csontátépülésnek köszönhetően [20]. Az elmúlt két évtizedben számos kortikotómias műtétet leírtak, melyeknek technikai kivitelezése jelentősen eltér, de végeredményképpen mindegyik műtéttípus a fogszabályozó kezelés által kiváltott remodeláció felgyorsulását célozza. Az irodalmi adatok azonban a felgyorsulás mértékére vonatkozóan ellentmondásosak. Az RAP hatás maximumát az első két hónapban éri el, míg hatása körülbelül négy hónap [26]. Ezalatt a fogszabályozó készülék aktiválási gyakorisága növelhető (1-2 hetente), ezáltal a nivellációs szakasz is felgyorsulhat. Azonban a teljes fogszabályozási időt tekintve, a kezdeti stádium lerövidült kezelési idejének szignifikanciája már eltűnni látszódik [16].

A modern PAOO technikák a posztoperatív morbiditás csökkentésére irányulnak, törekedve a minimálinvazív lebenyek használatára, illetve a kortikotómia során eltávolított csont mennyiségének csökkentésére és atraumatikusságára (pl. ultrahangos piezosebészeti alkalmazása, elkerülve a parodontális ligamentumok és egyéb potenciális idegek sérülését) [7]. Az utóbbi, úgynevezett kortikocíziós minimálinvazív műtétek fogszabályozási időt redukáló hatásosságáról kevés kontrollált klinikai adat áll rendelkezésre [15]. Jelen esetbemutatusunk célja, hogy egy megfelelő indikációjú fogszabályozó kezelés előtt álló páciens a PAOO modern kezelési elveit célzó multidiszciplináris kezelésben részesítsük. Elsődleges célkitűzésünk megvizsgálni, hogy a fogszabályozó kezelés végére az augmentáció hatására kialakult bukkális csont mennyisége megfelelő, illetve összehasonlítható-e a kiindulási értékekkel, továbbá értékeljük a fogelmozdulás sebességét a nivellációs kezelési fázisban.

### Vizsgálati anyag és módszerek

A bemutatott esetet a Semmelweis Egyetem Fogászati és Szájsebészeti Oktató Intézet, Fogszabályozási Osztályára érkező páciensei közül választottuk ki. Önkéntesünk résztvevője egy folyamatban levő randomizált kontrollált klinikai vizsgálatnak (etikai engedély száma: SE-TUKEB 16/2019), nagykorú törvényes képviselője (szülő) írásos beleegyezését adta a kezelésbe. A 17 éves,

jó általános egészségi és parodontális állapottal rendelkező férfi páciensnél az ortodontiai diagnosztikai eljárásokat követően dentális eredetű mélyharapást (overbite mértéke 3,5 mm), alsó közép vonal eltolódást és a mandibula frontfogai területén 6 mm helyhiányt diagnosztizáltunk (1. kép). A páciens szkeletálisan és dentálisan is Class I relációval bírt. A kezelési terv magába foglalta az anterior régió fogtorlódásának megszüntetését a fogak protrúziója által, az alsó dentális közép vonal rendezését a felsőhöz, és a dentális eredetű mélyharapás korrigálását is. Alternatív kezelési tervként szóba jöhetett volna extrakciós terápia is, de ezt a páciens és szülei határozottan elutasították. Célunk eléréséhez felső és alsó rögzített (multibond) készüléket használtunk. A fogtorlódás feloldásához szükséges protrúzió mértéke felvetette a problémát, hogy a fogat kimoogatjuk az alveolus „csontos borítékjából” a bukkális oldalon. Ennek elkerülése végett az alábbi PAOO elveit, illetve protokollját követő preortodontiai műtétet végeztük a Semmelweis Egyetem Parodontológiai Klinikáján:

Helyi érzéstelenítésben (Ultracain DS Forte 4%) három darab vertikális segédmetszést ejtettünk a mandibula bukkális oldalán, egyet a közép vonalban, míg kettőt a szemfog és az első kisörölő között. A segédmetszés 3 mm távolságban kezdődött a papilla csúcsától, és minimálisan túlhaladta apikálisan a határoló fogak gyökércsúcsát. Először a mukogingivális junkciótól apikálisan egy félvastag, szupraperioszteális, majd a marginális ínszélíig és a papilla bázisáig terjedő szubperioszteális alagút lebenyt preparáltunk tunnel-kések (Deppeler SA, Rolle, Svájc) segítségével (2. kép). A vertikális segédmetszések összekötésével oly módon mobilizáltuk a perioszteumot az alveoláris csonttól, hogy sem a marginális ínszélí, sem a papillákat nem metszettük át. Ez lehetővé tette a lebeny keringésének jobb megtartását [30]. Az interdentalis szeptumok helyén piezosebészeti motor (VarioSurg 3, NSK, Tochigi Japán) segítségével kortikocíziós (piezocízió) bemetszéseket ejtettünk (3. kép). A csontbemetszések csak apikokoronális kiterjesztésűek voltak, melyeknek a mélysége épphogy túljutott a kortikális csonton. A vertikális segédmetszések helyén egyenes, míg a többi fogközben hajlított fejú sebészi kést használtunk, hogy könnyedén beférjünk a „tunnelizált” lebeny alá (SG1, SG14R, SG14L fejek, NSK, Tochigi, Japán). A keményszöveti augmentációhoz a Choukroun protokoll szerint vért megkeverve és leukocitákban gazdag fibrinből (A-PRF) és xenograftból (Cerabone® csontpótló, Botiss Biomaterials GmbH, Zossen, Németország) előre elkészített „sticky bone”-t használtunk (A-PRF membrán+ xenograft+ A-PRF folyadék) [13, 14, 27]. Ebből 2 darab kb. 15 mm hosszú (közép vonaltól 13 fogig), 10 mm széles (gyökérhossznak megfelelő) és 2 mm vastag (tervezett csontvastagítás mértéke) blokkokat képeztünk (4. kép), melyeket behelyeztünk a jobb- és baloldalra a szubperioszteális alagútszerű réteg alá, miközben megpróbáltuk koronális irányba tömöríteni. A felszínesebb rétegbe lágyszöveti vastagítást és gyógyulást elősegítő

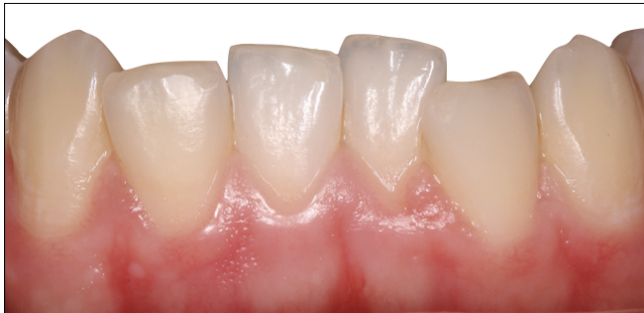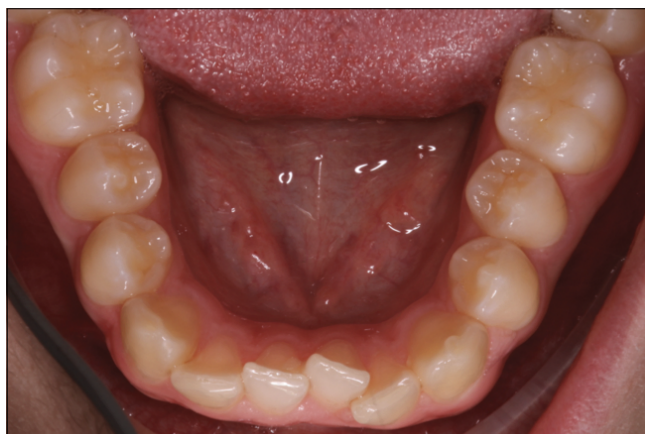

1. kép: Kiindulási állapot, felül front- és alul okklúzális nézetből.

A-PRF membránokat helyeztünk (5. kép). A műtét végén a segédmetszéseket 6-0 szintetikus monofilament varrányaggal (Dafilon, BBraun, Németország) egyítettük. A műtétet követően a páciens antibiotikum terápiában részesült (amoxicillin + klavulánsav /625 mg X3/ 3 napig), kiegészítve a panaszok múlásáig nem szteroid gyulladáscsökkentővel (diclofenac 50 mg X3). Lokális kemoprolifaxist (chlorhexidin 0,2%) ajánlottunk napi egyszer a 7. napon esedékes varratszedésig.

A páciens a varratszedés napján fix multibond típusú fogsabályozó készüléket kapott (OmniArch, Roth előirat, 0,022 slot, Dentsply Sirona, York, USA), melyhez kéthetes aktiválási szakaszokat írtunk elő. A fogmozgathoz használatos ívszekvencia az alábbi volt: először egy kerek profilú, 0,014-es átmérőjű NiTi ívvel kezdtük, melyet négy héttel később egy 0,016-os NiTi ív követett. A 3. hónapban a páciensnek egy 0,016 × 0,022-es Niti ívet kötöttünk be, melyet a 4. hónapban egy 0,020 × 0,020-as Bioforce ívre cseréltünk (GAC Dentsply Sirona, York, USA). A kezelés végül egy 0,019 × 0,025-ös, majd pedig egy 0,021 × 0,025-ös acélívvél zárult. A páciens a rögzített készülék eltávolítása után az alsó fogívére fix retainert kapott.

A fogelmozdulás és a bukkális csont dimenzióinak változására az alábbi paramétereket regisztráltuk: a kiindulási és a nivellációs szakasz befejezésekor (PAR index szerinti 0-s stádium elérésekor [25]) készült teleröntgen felvételeken elemeztük a középső metszőfogak elmozdulásának mértékét a nivellációra fordított idő függvényében ( $\Delta$ IMPA és  $\Delta$ T/nivellációs idő), illetve

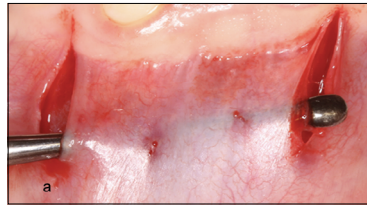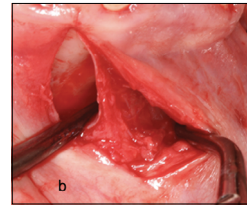

2. kép: a) Tunnel-kés segítségével preparált lebeny, b) az „alagút-szerű” lebeny szub- és szupraperiosteális rétege

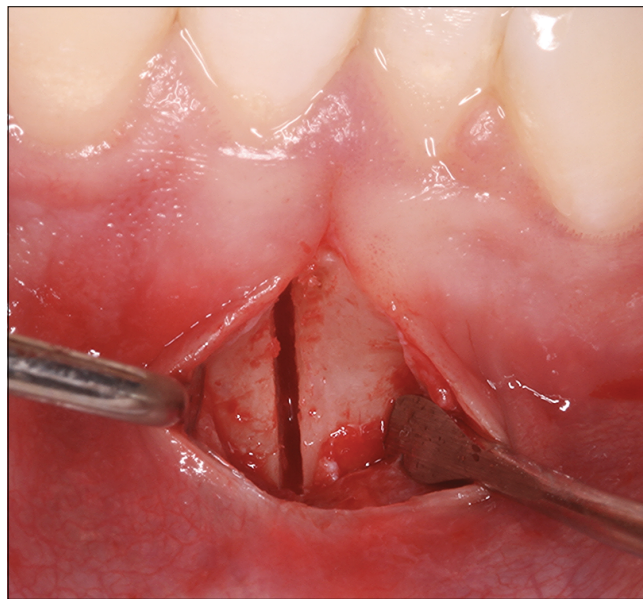

3. kép: A piezosebészeti késsel elvégzett minimálinvazív kortikotómiás bemetszés (piezocizió)

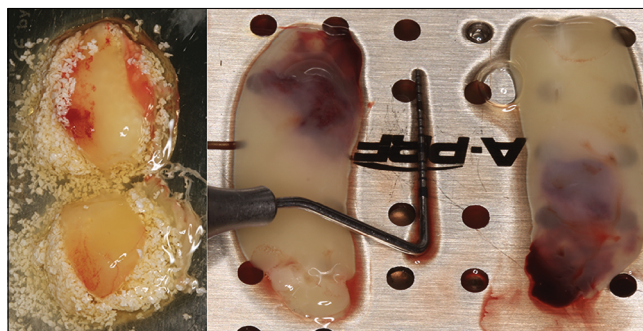

4. kép: Az augmentációhoz használt anyagok: a) „sticky bone” b) A-PRF membrán

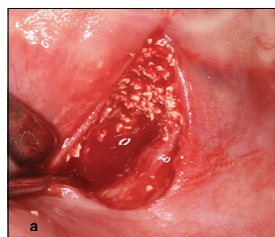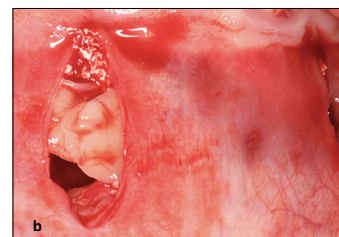

5. kép: a) A periosteum alá behelyezett „sticky bone” b) szupraperiosteálisan behelyezett A-PRF membrán



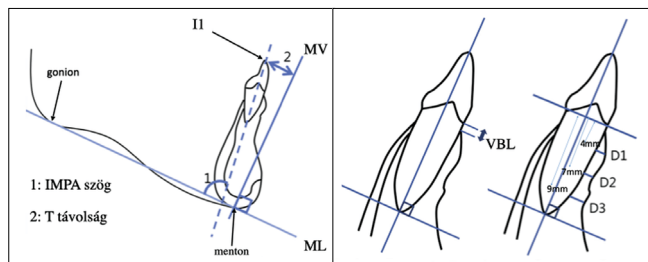

6. kép: IMPA szög: az alsó 1-es tengelye (gyökércsúcs és incisális ponton húzott érintő)

és a mandibuláris alapsík (ML: Menton-gonion referencia pontokra fektetett érintő) által bezárt szög (°).

T távolság: az alsó középső metsző incisális pontjának (I1) az MV (a Menton vonalában az ML vonalra húzott merőleges) vonaltól mért merőleges, azaz legrövidebb távolsága (mm).

VBL: vertikális csont magasság

(a CEJ és a labiális alveoláris csont legkresztálisabb széle között mért távolság a koronális metszeten mérve).

Csontvastagság (D1, D2, D3): bukkális alveoláris csontvastagság a szagittális síkban a koronális-D1, a középső-D2

és az apikális harmadban-D3 mérve

(a bukkális és linguális CEJ pontokat összekötő referencia vonaltól 4,7, illetve 9 mm távolságban).

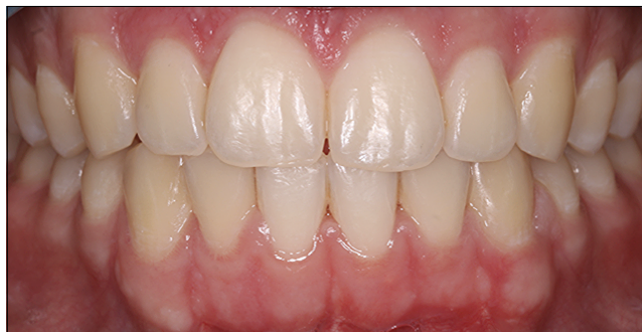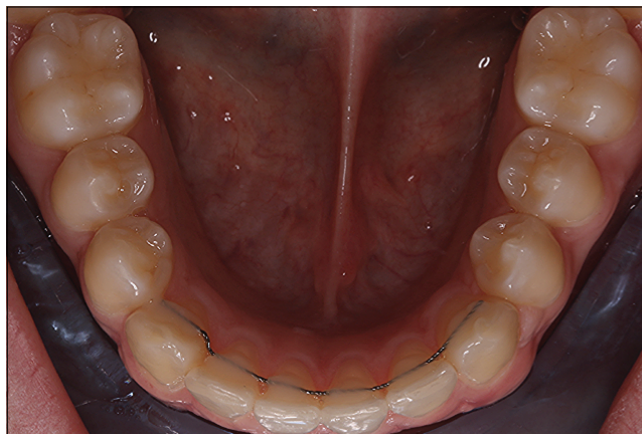

7. kép: A fogszabályozás végére elért állapot front- és okkluzális nézetből.

Látható a stabil, ínycementáció nélküli parodontális, illetve a funkcionálisan és esztétikailag is elfogadható fogazati állapot.

a mandibula 6 frontfogánál CBCT felvételen megmértük a kezdeti és a végállapot (fogszabályozó levétele) bukkális vertikális csontszint ( $\Delta VBL$ ) és a bukkális horizontális csontvastagság változását. Ez utóbbit a zománc-cement határtól számítva apikokoronálisan 3 szinten mértük Lund és mtsai ajánlásait figyelembe véve, melyek a gyökér reprezentatív három harmadában szolgálnak eredményül ( $\Delta D1$ ,  $\Delta D2$ ,  $\Delta D3$ ) [21]. A regisztrált paramétereket képletesen az 6. kép szemlélteti [1]. A teleröntgen kiértékelések az OnyxCeph<sup>3</sup>™ Dental Imaging (Chemnitz, Germany) szoftver segítségével, míg a 15 cm × 8 cm térfogatú mandibula CBCT kiértékelése a Vatech Pax REVE3D (Gyeonggi-do, Korea) szoftver használatával történtek.

## Eredmények

A műtéti terület gyógyulása zavartalan volt. A fogszabályozó kezelés 8 hónapig tartott, melyből a nivellációs fázis 20 hetet vett igénybe. A kezelés végére a klinikai és röntgenvizsgálat során káros mellékhatást a fogak gyökerére és a parodontium állapotára vonatkozóan nem tapasztaltunk. Az elért eredményt a pácienssel egyetértésben esztétikailag és funkcionálisan is megfelelőnek találtuk (7. kép).

A mandibuláris 6 frontfog kiindulási és végállapot CBCT méréseit a bukkális csont dimenzióira vonatkozóan a táblázat, míg a koronális metszeteket egy fog esetében megfelelő nagyításban a 8. kép mutatja. A végállapot CBCT felvételein vékony, de markáns bukkális alveoláris csontfal rajzolatai jól megfigyelhetők voltak. A csontfalak vastagságai a különböző apikokoronális magasságokban jól korreláltak a kiindulási értékekkel.

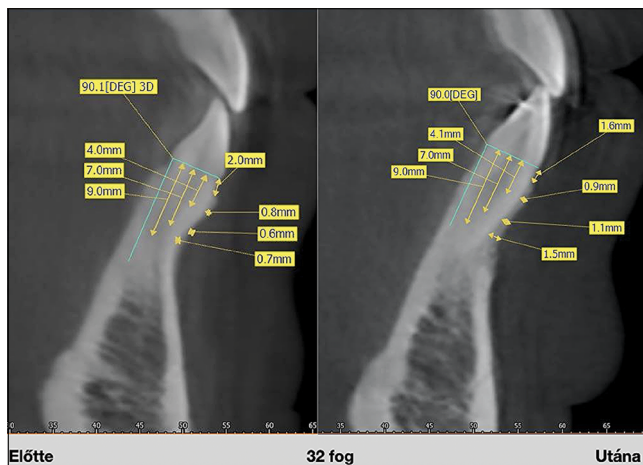

8. kép: A kiindulási (bal oldal) és a végállapot (jobb oldal) CBCT koronális metszete 32 fog esetében.

Táblázat

A bukkális csontfal dimenziói a kiindulási (K) és végállapot (V),  
illetve a kettő közötti változás ( $\Delta$ : végállapot-kiindulás) alkalmával.  
(A rövidítéseket lásd az 1. ábránál, illetve a rövidítések jegyzékénél.)

Fogak száma	43	42	41	31	32	33
VBL–V	0,6 mm	1,3 mm	1,4 mm	1,9 mm	1,6 mm	2,0 mm
D1–V	0,3 mm	0,9 mm	1,2 mm	1 mm	0,9 mm	0,6 mm
D2–V	0,5 mm	0,7 mm	1 mm	0,7 mm	1,1 mm	0,8 mm
D3–V	1,1 mm	1 mm	1,2 mm	0,7 mm	1,5 mm	1 mm

Fogak száma	43	42	41	31	32	33
$\Delta$ VBL	–1,2 mm	–0,7 mm	–0,2 mm	0,4 mm	–0,4 mm	0,4 mm
$\Delta$ D1	0,0 mm	0,1 mm	0,0 mm	0,0 mm	0,1 mm	0,2 mm
$\Delta$ D2	0,1 mm	0,1 mm	0,1 mm	0,3 mm	0,5 mm	0,1 mm
$\Delta$ D3	0,2 mm	0,3 mm	0,3 mm	–0,3 mm	0,8 mm	0,3 mm

riai analízis során a középső metszőfogak elmozdulását jelző paraméterek közül az IMPA szög növekedése  $6,4^\circ$ , míg a T távolság csökkenése 3,5 mm volt. Az egysegnyi időre számolt fogelmozdulás mértéke ( $\Delta$ IMPA és  $\Delta$ T/nivelláció hetei) a nivelláció szakaszában  $0,32^\circ/\text{hét}$ , illetve 0,175 mm/hét értékeket mutatott.

### Megbeszélés

A potenciálisan megnövelt alveoláris csont térfogata és egy intaktabb parodontium létrehozása a bukkális csont dehiszcenciák és következményes ínrecessziók kialakulásának csökkenését eredményezheti. A kezelési idő lerövidülése, a fogmozgatás határainak kiterjesztése, valamint a kompenzatorikus extrakciók elkerülése mind olyan tényezők, melyek a PAOO technikák gyors elterjedéséhez vezettek [3]. A minimálinvazív sebészeti („tunnel-lebeny”) eljárások, kiegészítve atraumatikusabb piezosebészeti műszerekkel végzett műveletekkel, a beavatkozásokat még elfogadhatóbbá teszik a betegek és az orvosok számára egyaránt, köszönhetően a csökkent posztoperatív morbiditásnak [7].

Az általunk közölt eset célja egy előbb említett komprehenzív kezelés bemutatása, melyet egy aktuálisan folyó kontrollált klinikai vizsgálatból ragadtunk ki. A kezelési eljárás újszerűsége a Choukroun által kifejlesztett „sticky bone” graft anyag használata, melyet jelenlegi tudásunk szerint még nem publikáltak hasonló sebészeti protokoll és klinikai indikáció során. Az A-PRF-et tartalmazó „ragacs csont” olyan növekedési faktorok (BMP-2, BMP-7, PDGF, VEGF, TGF stb.) autológ forrása, melyek fontos szerepet játszanak a csontképződés, angiogenezis és a korai sebgyógyulás folyamataiban egyaránt [8, 12]. A közismert biológiai hatása mellett további előnye lehet a műtét közbeni egyszerűbb felhasználhatóság, hisz az „egyekötött” graft anyag nemcsak könnyebben behelyezhető a „tunnel-lebeny” alá, de a partikulumok szétszóródása is könnyebben kontrollál-

ható, mint hasonló csontpótló anyagokat önmagukban használva.

Az elsődleges célkitűzés során vizsgált paraméter a CBCT-n mért bukkális csontfal dimenzióváltozása. Megállapíthatjuk, hogy a különböző magasságokban mért végállapot csontvastagság értékei hasonlóságot mutatnak a kiindulási értékekkel, és legtöbb esetben meghaladják a kívánatos 0,5 mm-es vastagságot, mely alapjául szolgálhat a gingiva megfelelő hosszú távú alátámasztásának. Az eredményeket annak a tükrében kell vizsgálni, hogy a fogmozgatás során a fogak az eredeti fogívhez képest egy bukkálisabb pozícióba kerültek. A középső metszőfogak incizális élénél mérve ez megközelítőleg egy 3,5 mm-es protrúziós elmozdulást jelentett, míg az említett fogak körülbelül  $6^\circ$ -al dőltek labiális irányba. Ha feltételezzük, hogy az augmentált csontba történő fogmozgás egy gyulladásmentes reszorpciót indít el, mely érinti a xenograft szemcséket is, akkor a pótolts csont közvetlen fog felé néző része remodelálódik, míg a külső réteg intakt marad, és szemcséit potenciálisan újonnan képződött csont veszi körül. Az eredmény megfelelőnek tekinthető, amennyiben ennek a megmaradt csontfalnak a vastagsága jól korrelál a kiindulási értékkel. A VBL értékeket elemezve elmondható, hogy két fog esetében 0,4 mm-el nőtt a marginális csont távolsága a CEJ-től. Ez betudható a protrúzió során bekövetkezett posztoperatív recesszióknak, illetve a nem megfelelő mennyiségű koronális graftolásnak is, de okozhatja a fogszabályozó készülék által kiváltott esetleges minimális extrúzió is. A többi 4 fog esetében a  $\Delta$ VBL csökkenése valószínűleg az ortodontiai intrúciónak volt köszönhető. A kapott eredményeket azonban kritikával kell értékelni, ugyanis a CBCT szoftverben a kalkulált értékek tized milliméterei nehezen mérhetők. A jelentős mérési hibalehetőség statisztikai átlagszámítás hiányában téves konklúzió felállításának forrása lehet. Mindazonáltal leszögezhető, hogy az adatok bárminemű statisztikai kiértékeléséhez nagyobb esetszám lenne szükséges.

A vizsgálat során értékeltük a fogelmozdulás sebességét a nivellációs kezelési fázisban. Összehasonlítás alapunk arra vonatkozóan nincs, hogy hasonló klinikai esetben a fogszabályozást kortikotómia nélkül végezve változik-e a nivellációra fordított idő, ezért csak önkényesen tudjuk megállapítani, hogy a nivelláció során eltelt 20 hét egy hasonló fogtorlódás esetében nem tűnik sokkal rövidebbnek egy átlagos 22-26 héthez viszonyítva. Az általunk használt viszonyítási szám, amely az egységnyi idő alatt történt fogelmozdulást reprezentálja (0,32°/hét, illetve 0,175 mm/hét), nem mutat gyorsabb fogelmozdulást, mint egy kortikotómia nélküli szabályozás. Egyes szerzők szerint azonban az RAP hatásnak köszönhetően ilyen esetekben egy rapidabb, kevesebb ívet magába foglaló ívszekvencia is sikeresen alkalmazható. A korábbi szakaszban a lehető legvastagabb rugalmas ív bekötésével, és egyes ívméretet kihagyásával a szabályozás időtartama káros mellékhatások kiváltása nélkül (jelentős gyökér reszorpció, pulpa károsodás) tovább rövidíthető [3].

Összességében konstatálhatjuk, hogy az általunk alkalmazott kezelés megbízható alternatíva lehet hasonló problémával rendelkező páciensek esetében, azonban az eredmények sikeres interpretálásához további jól megtervezett klinikai vizsgálatok szükségesek. Véleményünk szerint a kezelést végző fogorvosoknak a fogszabályozás előtti csontviszonyok CBCT elemzésére, a fogmozgatás pontos megtervezésére, és ez által az ínrecessziók prevenciójára a jövőben nagyobb klinikai hangsúlyt kellene fektetni.

### Rövidítésjegyzék

A-PRF:	<i>Advanced-Platelet Rich Fibrin</i> („fejlett” vérelemzékben gazdag plazma)
BMP:	<i>Bone Morphogenetic Protein</i> (csont morfogénikus fehérje)
CBCT:	<i>Cone Beam Computed Tomography</i>
CEJ:	<i>Cemento-Enamel Junction</i> (zománc-cement határ)
D1, D2, D3:	bukkális csontvastagságok különböző apiko-koronális magasságban mérve
I1:	alsó középső metsző incizális pontja
IMPA:	alsó középső metsző tengelye és ML vonal által bezárt szög
K:	kiindulási
ML:	Mandibuláris alapsík (Menton-gonion referencia pontokra fektetett érintő)
MV:	a Menton vonalában az ML vonalra húzott merőleges
NiTi:	Nikkel-titán
PAOO:	<i>Periodontally Accelerated Osteogenic Orthodontic</i> („parodontálisan felgyorsított csontpótlással egybekötött ortodontia”)
PAR:	<i>Peer Assessment Rating</i>

PDGF:	(kiértékelés fogszabályozás eredményének értékeléséhez) <i>Platelet Derived Growth Factor</i>
RAP:	(vérelemzke eredetű növekedési faktor) <i>Regional Acceleratory Phenomenon</i> („regionálisan felgyorsult fenomén”)
SE-TUKEB:	Semmelweis Egyetem – Tudományos és Kutatásetikai Bizottság
T:	I1 pont MV-től mért legrövidebb távolsága
TGF:	<i>Transforming Growth Factor</i> (transzformáló növekedési faktor)
V:	végállapot
VBL:	<i>Vertical Bone Length</i> (vertikális csont magasság)
VEGF:	<i>Vascular Endothelial Growth Factor</i> (vaszkuláris endotheliális növekedési faktor)

### Irodalom

1. AHN HW, SEO DH, KIM SH, PARK YG, CHUNG KR, NELSON G: Morphologic evaluation of dentoalveolar structures of mandibular anterior teeth during augmented corticotomy-assisted decompensation. *Am J Orthod Dentofacial Orthop* 2016; 150: 659–669. <https://doi.org/10.1016/j.ajodo.2016.03.027>
2. ARTUN J, KROGSTAD O: Periodontal status of mandibular incisors following excessive proclination. A study in adults with surgically treated mandibular prognathism. *Am J Orthod Dentofacial Orthop* 1987; 91: 225–232. [https://doi.org/10.1016/0889-5406\(87\)90450-1](https://doi.org/10.1016/0889-5406(87)90450-1)
3. BELL WH, FINN RA, BUSCHANG PH: Accelerated orthognathic surgery and increased orthodontic efficiency: a paradigm shift. *J Oral Maxillofac Surg* 2009; 67: 2043–2044. <https://doi.org/10.1016/j.joms.2009.07.005>
4. CAIRO F, NIERI M, PAGLIARO U: Efficacy of periodontal plastic surgery procedures in the treatment of localized facial gingival recessions. A systematic review. *J Clin Periodontol* 2014; 41: S15 44–62. <https://doi.org/10.1111/jcpe.12182>
5. COSCIA G, COSCIA V, PELUSO V, ADDABBO F: Augmented corticotomy combined with accelerated orthodontic forces in Class III orthognathic patients: morphologic aspects of the mandibular anterior ridge with cone-beam computed tomography. *J Oral Maxillofac Surg* 2013; 71: 1760. e1–9. <https://doi.org/10.1016/j.joms.2013.04.022>
6. DANZ JC, BIBBY BM, KATSAROS C, STAVROPOULOS A: Effects of facial tooth movement on the periodontium in rats: a comparison between conventional and low force. *J Clin Periodontol*. 2016; 43: 229–237. <https://doi.org/10.1111/jcpe.12505>
7. DIBART S, SEBAOUN JD, SURMENIAN J: Piezocision: a minimally invasive, periodontally accelerated orthodontic tooth movement procedure. *Compend Contin Educ Dent* 2009; 30: 342–344, 346, 348–350.
8. DOHAN DM, CHOUKROUN J, DISS A, DOHAN SL, DOHAN AJ, MOUHYI J, et al: Platelet-rich fibrin (PRF): a second-generation platelet concentrate. Part II: platelet-related biologic features. *Oral Surg Oral Med Oral Pathol Oral Radiol Endod* 2006; 101: e45–50. <https://doi.org/10.1016/j.tripleo.2005.07.009>
9. FINKLEMAN SA, BAYIRLI B: Prevalence of gingival recession after orthodontic tooth movements. *Am J Orthod Dentofacial Orthop* 2018; 153: 614. <https://doi.org/10.1016/j.ajodo.2018.03.003>
10. FROST HM: The biology of fracture healing. An overview for clinicians. Part I. *Clin Orthop Relat Res* 1989; 248: 283–293. <https://doi.org/10.1097/00003086-198911000-00045>
11. FROST HM: The biology of fracture healing. An overview for clinicians. Part II. *Clin Orthop Relat Res* 1989; 248: 294–309. <https://doi.org/10.1097/00003086-198911000-00046>

12. FUJIOKA-KOBAYASHI M, MIRON RJ, HERNANDEZ M, KANDALAM U, ZHANG Y, CHOUKROUN J: Optimized platelet-rich fibrin with the low-speed concept: growth factor release, biocompatibility, and cellular response. *J Periodontol* 2017; 88: 112–121. <https://doi.org/10.1902/jop.2016.160443>
13. GHANAATI S, BOOMS P, ORLOWSKA A, KUBESCH A, LORENZ J, RUTKOWSKI J, et al: Advanced platelet-rich fibrin: a new concept for cell-based tissue engineering by means of inflammatory cells. *J Oral Implantol* 2014; 40: 679–689. <https://doi.org/10.1563/aaaid-joi-D-14-00138>
14. GIANNINI S, CIELO A, BONANOME L, RASTELLI C, DERLA C, CORPACI F, et al: Comparison between PRP, PRGF and PRF: lights and shadows in three similar but different protocols. *Eur Rev Med Pharmacol Sci* 2015; 19: 927–930. Review.
15. HOFFMANN S, PAPADOPOULOS N, VISEL D, VISEL T, JOST-BRINKMANN PG, PRÄGER TM: Influence of piezotomy and osteoperforation of the alveolar process on the rate of orthodontic tooth movement: a systematic review. *J Orofac Orthop* 2017; 78: 301–311. <https://doi.org/10.1007/s00056-017-0085-1>
16. HOOGEVEEN EJ, JANSMA J, REN Y: Surgically facilitated orthodontic treatment: a systematic review. *Am J Orthod Dentofacial Orthop* 2014; 145: S4 51–64. Review. <https://doi.org/10.1016/j.ajodo.2013.11.019>
17. JOSS-VASSALLI I, GREBENSTEIN C, TOPOUZELIS N, SCULEAN A, KATSAROS C: Orthodontic therapy and gingival recession: a systematic review. *Orthod Craniofac Res* 2010; 13: 127–141. Review. <https://doi.org/10.1111/j.1601-6343.2010.01491.x>
18. KIM Y, PARK JU, KOOK YA: Alveolar bone loss around incisors in surgical skeletal Class III patients. *Angle Orthod* 2009; 79: 676–682. <https://doi.org/10.2319/070308-341.1>
19. LEE KB, LEE DY, AHN HW, KIM SH, KIM EC: Roitman I. Tooth movement out of the bony wall using augmented corticotomy with nonautogenous graft materials for bone regeneration. *Biomed Res Int* 2014; 347508. <https://doi.org/10.1155/2014/347508>
20. LEE W, KARAPETYAN G, MOATS R, YAMASHITA DD, MOON HB, FERGUSON DJ, et al: Corticotomy-/osteotomy-assisted tooth movement microCTs differ. *J Dent Res* 2008; 87: 861–867. <https://doi.org/10.1177/154405910808700904>
21. LUND H, GRÖNDAHL K, GRÖNDAHL HG: Cone beam computed tomography evaluations of marginal alveolar bone before and after orthodontic treatment combined with premolar extractions. *Eur J Oral Sci* 2012; 120: 201–211. <https://doi.org/10.1111/j.1600-0722.2012.00964.x>
22. MULIE RM, HOEVE AT: The limitations of tooth movement within the symphysis, studied with laminagraphy and standardized occlusal films. *J Clin Orthod* 1976; 10: 882–889.
23. MURPHY KG, WILCKO MT, WILCKO WM, FERGUSON DJ: Periodontal accelerated osteogenic orthodontics: a description of the surgical technique. *J Oral Maxillofac Surg* 2009; 67: 2160–2166. <https://doi.org/10.1016/j.joms.2009.04.124>
24. NAGY P, MOLNAR B, NEMES B, SCHUPBACH P, WINDISCH P: Histologic evaluation of human intrabony periodontal defects treated with deproteinized bovine bone mineral in combination with orthodontic tooth movement: a case series. *Int J Periodontics Restorative Dent* 2019; 40: 321–330. <https://doi.org/10.11607/prd.4346>
25. RICHMOND S, SHAW WC, ROBERTS CT, ANDREWS M: The PAR Index (Peer Assessment Rating): methods to determine outcome of orthodontic treatment in terms of improvement and standards. *Eur J Orthod* 1992; 14: 180–187. <https://doi.org/10.1093/ejo/14.3.180>
26. SCHILLING T, MÜLLER M, MINNE HW, ZIEGLER R: Influence of inflammation-mediated osteopenia on the regional acceleratory phenomenon and the systemic acceleratory phenomenon during healing of a bone defect in the rat. *Calcif Tissue Int* 1998; 63: 160–166. <https://doi.org/10.1007/s002239900508>
27. SHAH R, M G T, THOMAS R, MEHTA DS: An update on the protocols and biologic actions of platelet rich fibrin in dentistry. *Eur J Prosthodont Restor Dent* 2017; 25: 64–72. doi: 10.1922/EJPRD\_01690Shah09
28. WANG B, SHEN G, FANG B, YU H, WU Y, SUN L: Augmented corticotomy-assisted surgical orthodontics decompensates lower incisors in Class III malocclusion patients. *J Oral Maxillofac Surg* 2014; 72: 596–602. <https://doi.org/10.1016/j.joms.2013.08.021>
29. WILCKO MT, WILCKO WM, PULVER JJ, BISSADA NF, BOUQUOT JE: Accelerated osteogenic orthodontics technique: a 1-stage surgically facilitated rapid orthodontic technique with alveolar augmentation. *J Oral Maxillofac Surg* 2009; 67: 2149–2159. <https://doi.org/10.1016/j.joms.2009.04.095>
30. ZADEH HH: Minimally invasive treatment of maxillary anterior gingival recession defects by vestibular incision subperiosteal tunnel access and platelet-derived growth factor BB. *Int J Periodontics Restorative Dent* 2011; 31: 653–660.

**Case report**

NAGY P, PÖRZSE V

**Preorthodontic corticotomy and simultaneous bone augmentation in the prevention of buccal alveolar dehiscences***Case presentation*

Buccal orthodontic tooth movement (OTM) of the anterior teeth out of the osseous envelope of the alveolar process in case of front teeth crowding may be associated with a higher tendency for developing gingival recessions. The aim of this case report is to present the effectiveness of a minimally invasive preorthodontic corticotomy combined with a buccal bone augmentation according to the rules of periodontally accelerated osteogenic orthodontics (PAOO). The main goal of our therapy is to increase or maintain the buccal bone thickness, which could prevent the development of gingival recessions. Corticotomy possibly have an additional benefit throughout regional acceleratory phenomenon, reducing the duration of OTM in the early treatment phases. A generally and periodontally healthy individual at the age of 17 presenting crowding and thin bone morphotype in the mandibular y front area, who requesting OTM with incisor proclination, was treated. Surgery was performed under local anesthesia. Three vertical incisions were performed on the midline and on both sides between lateral incisors and canines, with preservation of the papilla integrity. Incisions were connected by tunneling knives in 2 layers, subperiosteally in the whole length and suprapariosteally apically from the mucogingival junction. Corticocisions were utilized by ultrasonic instrument penetrating through the cortical bone. "Sticky bone" plates, a combinations of platelet rich fibrin (PRF) and xenograft, were used subperiosteally for bone, and PRF membranes suprapariosteally for soft tissue augmentation. Initiation of OTM started 1 week postoperatively, and activation of the multibond appliance was performed activated in 2 weeks. The extent of tooth movement measured on the central incisor was compared followed-up on cephalometric radiographs made taken at the different treatment time appointments, while buccal bone thickness on the 6 front teeth was evaluated in CBCT before and after OTM. The alignment phase ended up at the 20th week due to an initial arch wire sequence using light forces. The buccal bony wall thicknesses showed similar values compared to the initial ones, and there was no radiologically proven substantial vertical bone loss. The presented comprehensive treatment approach promised a good option in the prevention of the periodontal side effects during orthodontic treatment.

**Keywords:** corticotomy, PAOO, bone augmentation, orthodontics, tooth movement, multibond